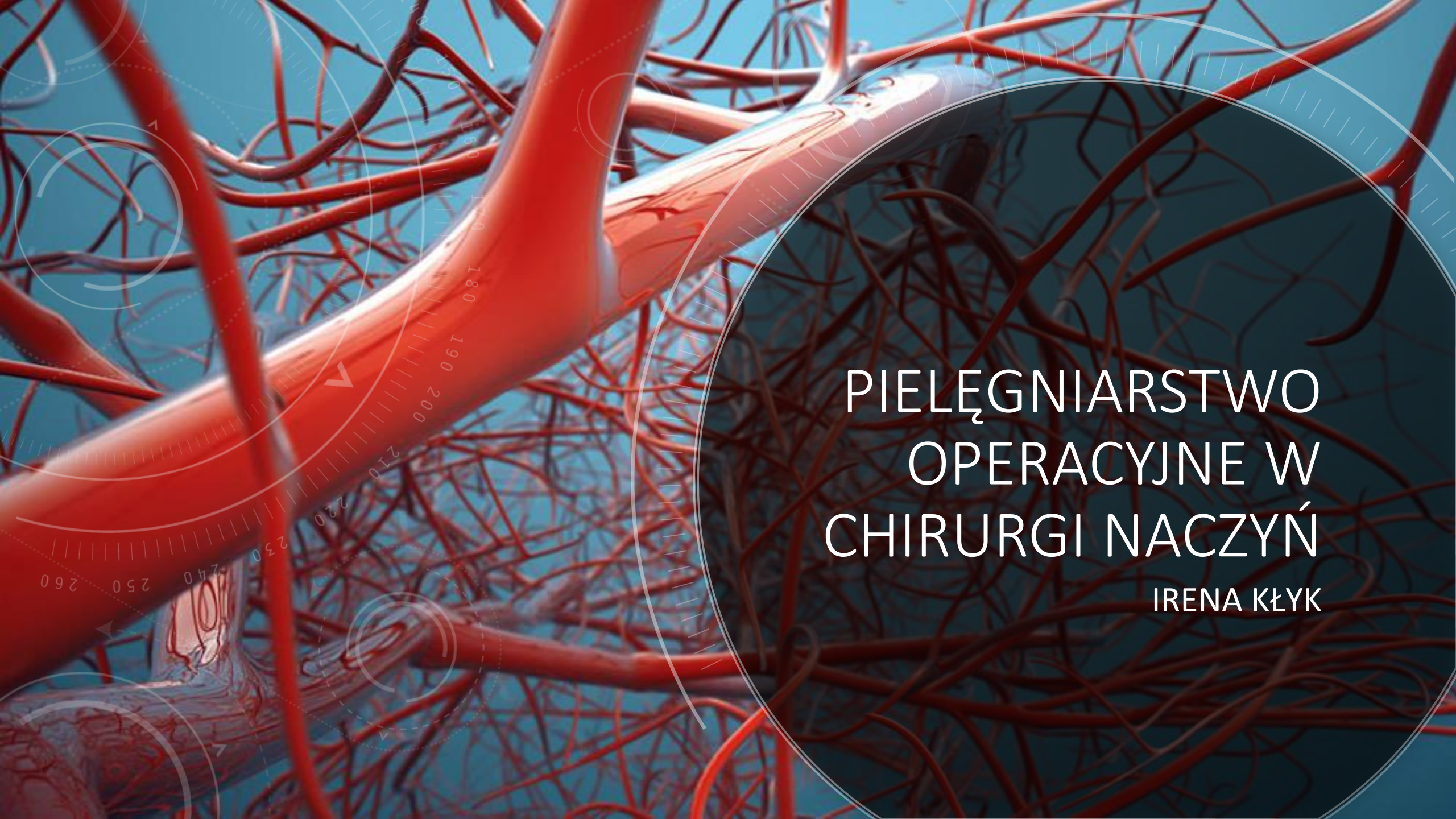


The background is a 3D medical illustration of a human vascular system, showing a dense network of red arteries and veins. Overlaid on this are several white, semi-transparent circular graphics. These include concentric circles, dashed lines, and radial tick marks, resembling a medical diagnostic interface or a stylized clock face. The overall color palette is dominated by the red of the blood vessels and the blue of the background, with white for the graphical elements and text.

PIEŁĘGNIARSTWO OPERACYJNE W CHIRURGI NACZYŃ

IRENA KŁYK

PRZEWLEKŁE NIEDOKRWIENIE KOŃCZYN DOLNYCH.

METODY I TECHNIKI OPERACYJNE.

SPECYFIKA PRZEBIEGU ZABIEGU OPERACYJNEGO.

POWIKŁANIA ZABIEGU OPERACYJNEGO.



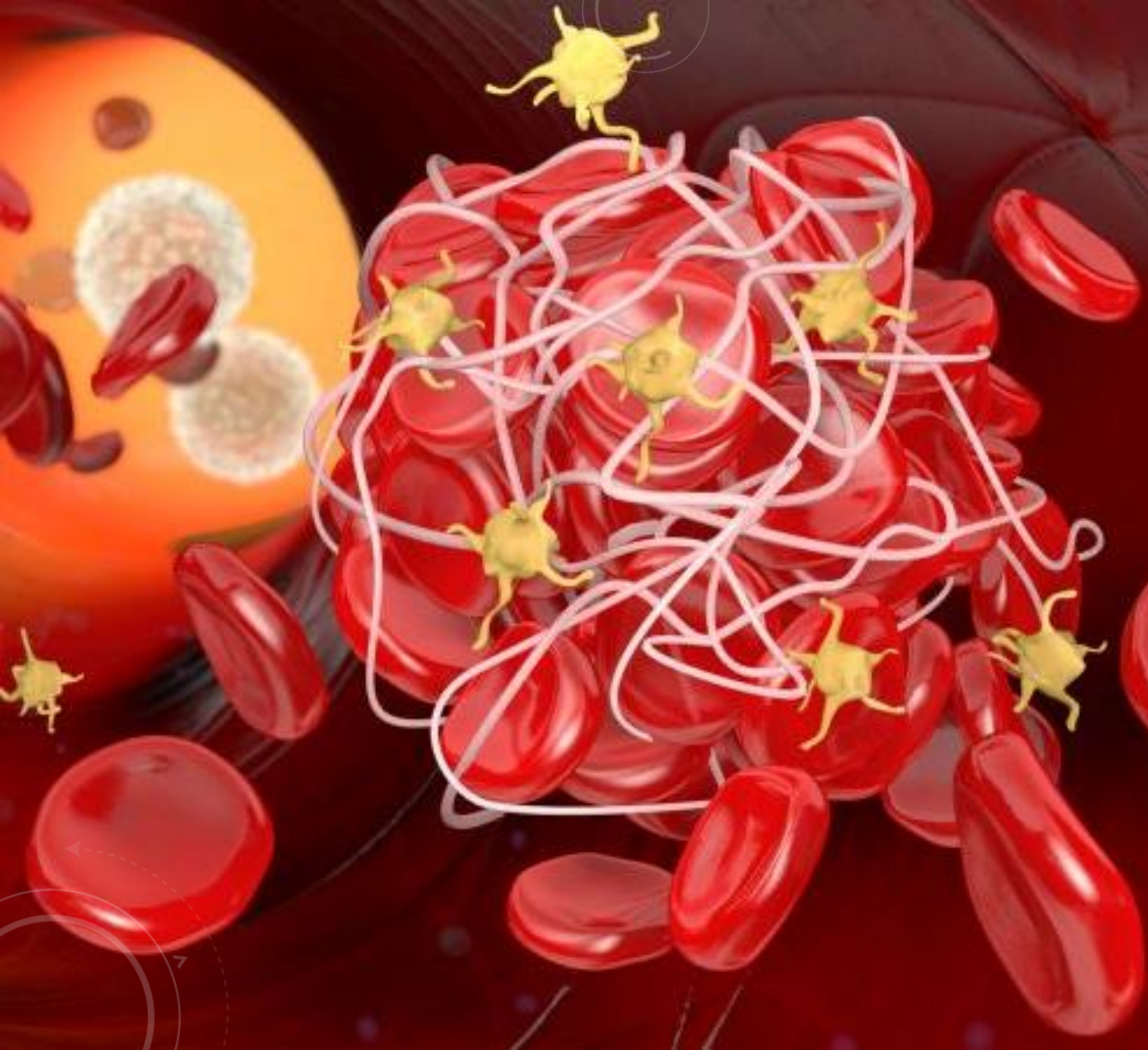

OSTRE ZATORY I ZAKRZEPY TĘTNIC



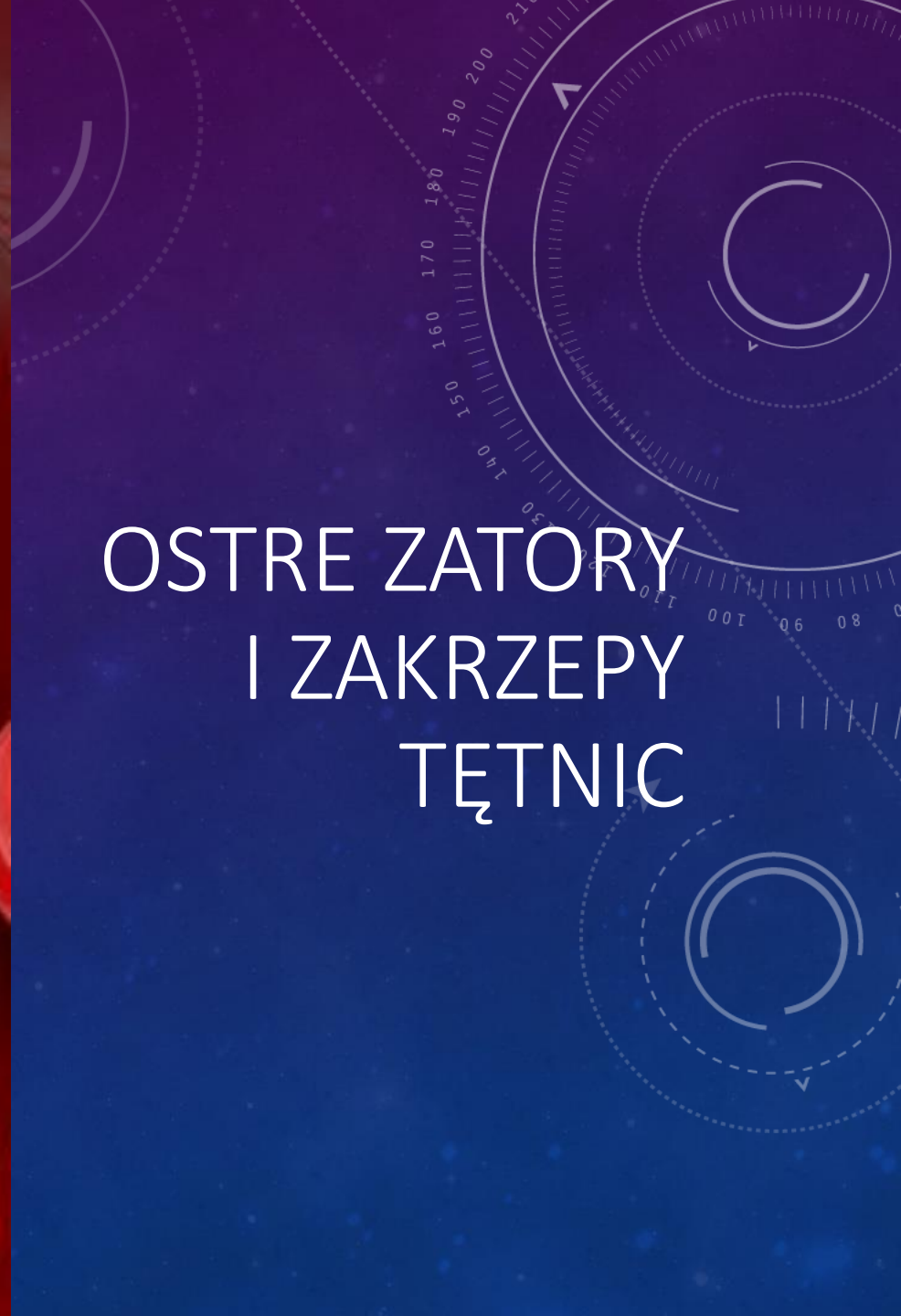

TĘTNIAKI AORTY BRZUSZNEJ (EDEMIOLOGIA, DIAGNOSTYKA, OBRAZ KLINICZNY, KLASYFIKACJE)

1. Pęknięty tętniak aorty brzusznej
2. Tętniaki tętnic biodrowych
3. Tętniaki tętnic obwodowych

M.I.T.O.



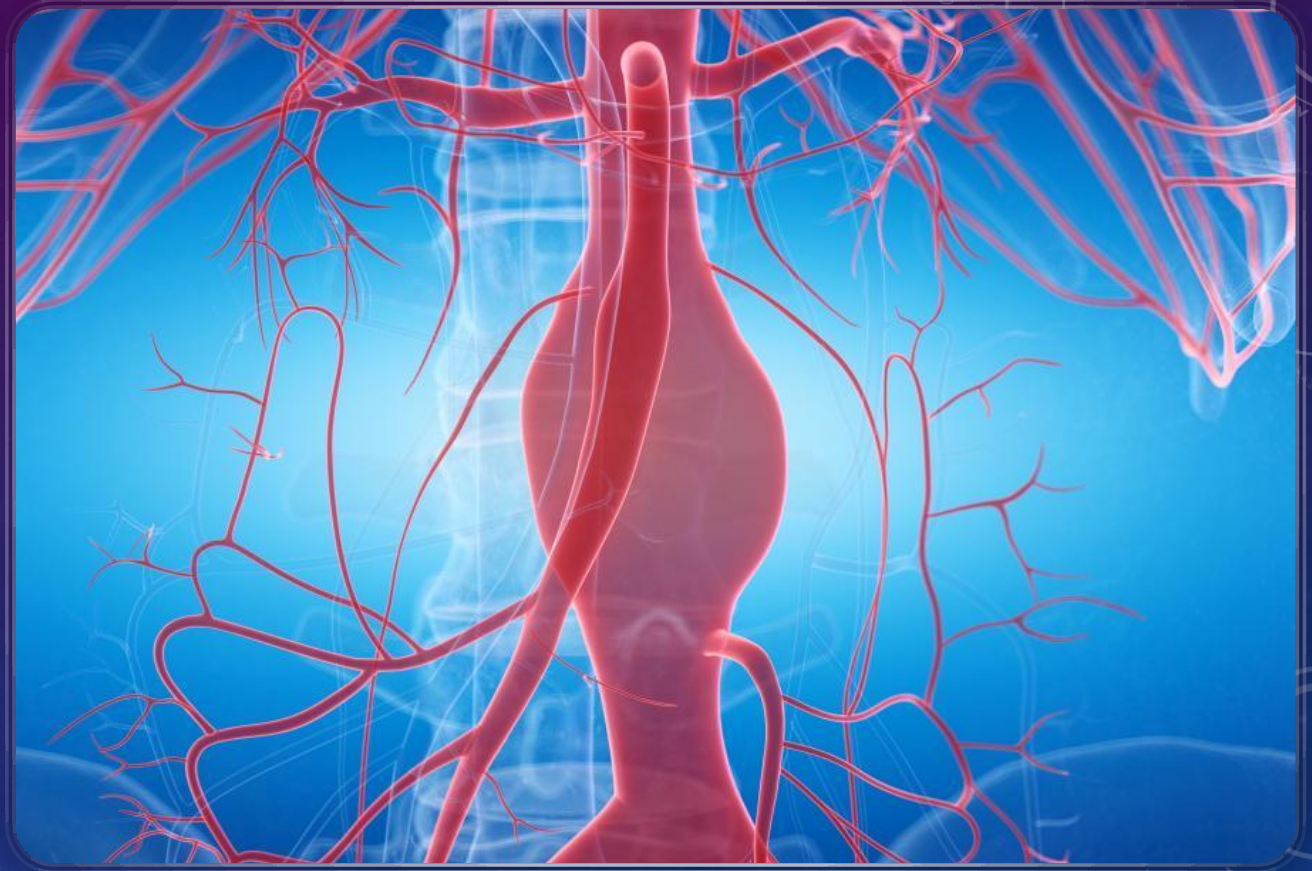

ZWĘŻENIE
ZEWNĘTRZCZASZKOWEGO
DRINKA TĘTNIC SZYJNYCH
(EPIDEMIOLOGIA, ETIOLOGIA,
DIAGNOSTYKA, OBRAZ
KLINICZNY, KLASYFIKACJE)

M.I.T.O



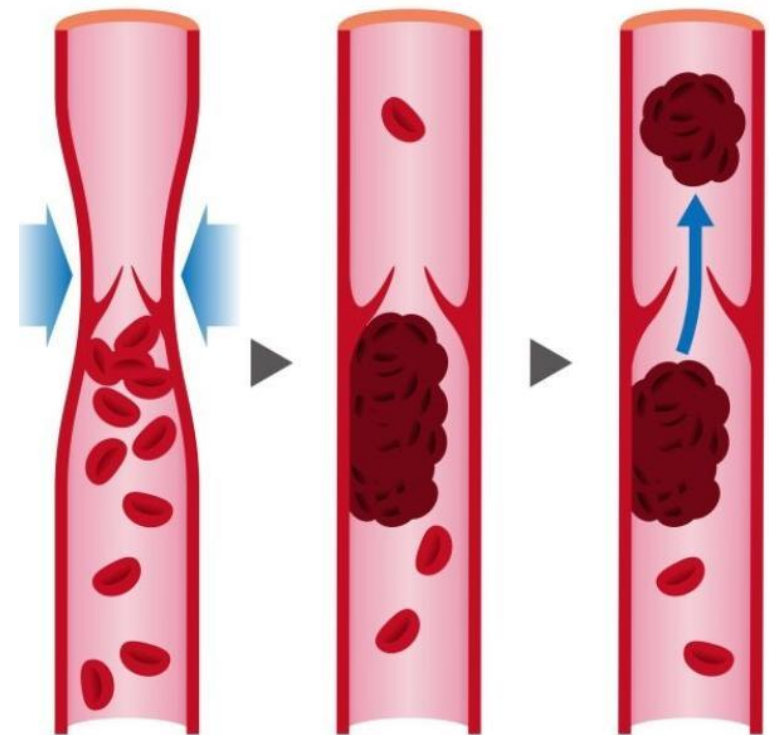

CHOROBY TĘTNIC POCHODZENIA NIE MIAŻDŻYCOWEGO (EPIDEMIOLOGIA, ETIOLOGIA, DIAGNOSTYKA, OBRAZ KLINICZNY, KLASYFIKACJE)

Raynaud's Phenomenon



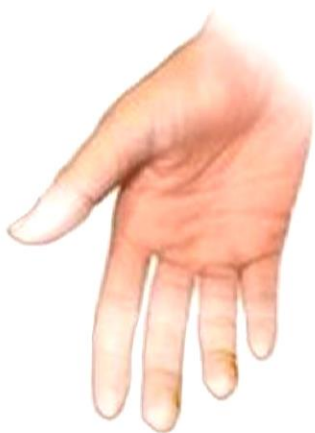

White due
to lack of
blood flow



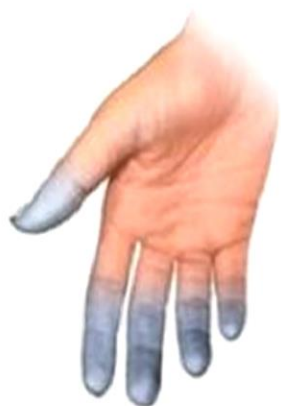

Blue due to
lack of oxygen



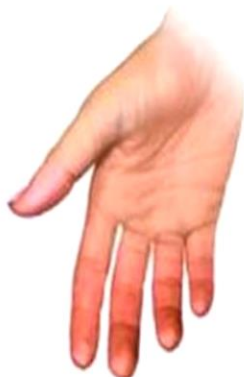

Red when
blood flow
returns

1. Choroba Buergera
2. Choroba Raynauda

M.I.T.O





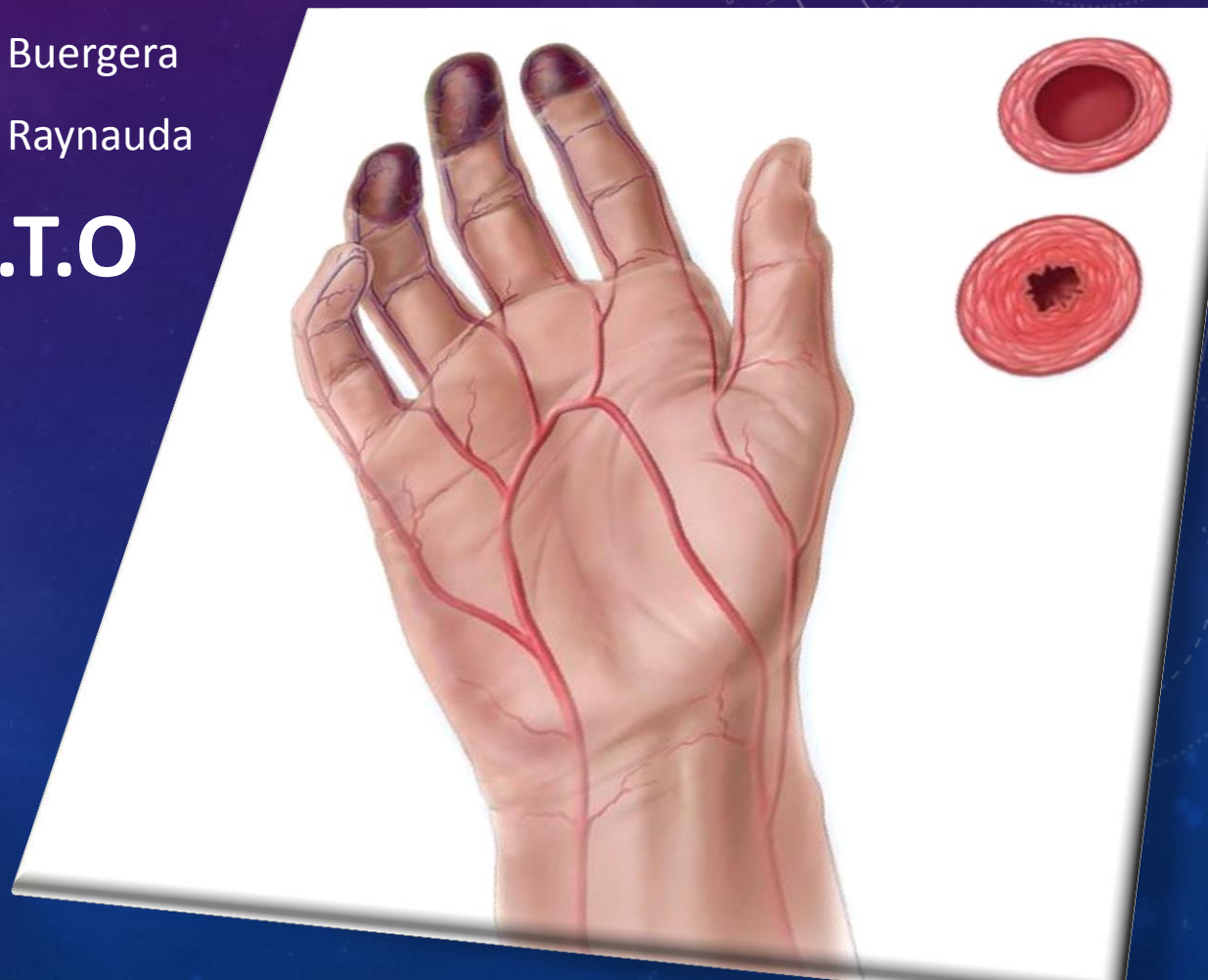

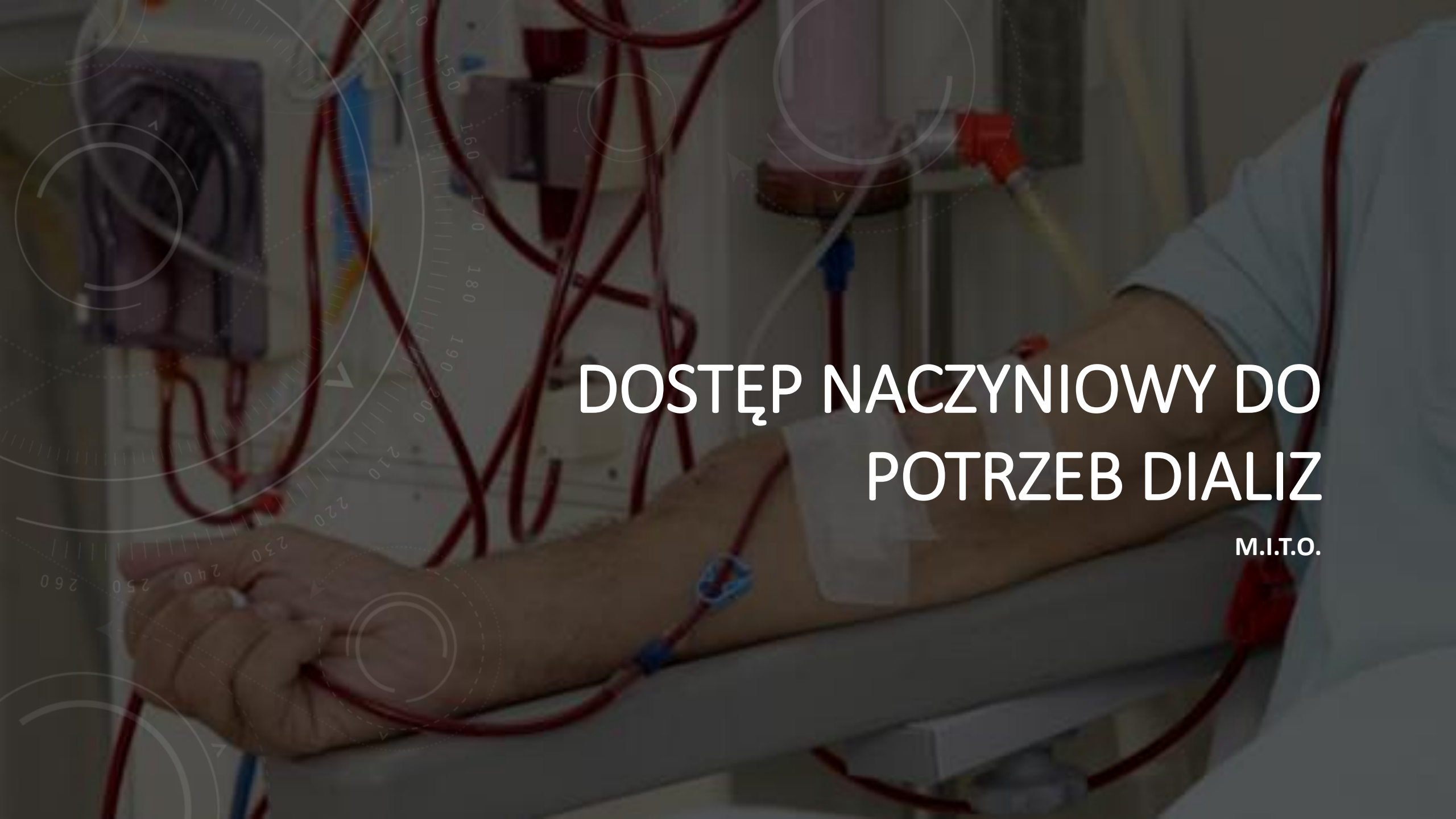

DOSTĘP NACZYNIOWY DO POTRZEB DIALIZ

M.I.T.O.